

TÜRKİYE KALP HASTANESİ
KARDİYOLOJİ KLİNİĞİ
KORONER ANJİYOGRAFİ RAPORU

Adı Soyadı : **İLK KAYIT**
Yaş - Cinsiyet : **70 KADIN**
Boy - Kilo : **180 80**
Doğum Yeri : **ANKARA**
S. Güvence : **YEŞİL KART**
Telefon : **123456789**

Tarih : **12/03/2012**
Protokol No. : **000000001**
Arşiv No. : **123**
Önceki Arşiv No. : **321**
Girişim Yeri :
İşlemi Yapan Dr. :

Basınçlar (mmHg)	Sistolik	Diyastolik	End-Diyastolik
Sol Vent. (vent.öncesi)	:		
Sol Vent. (vent.sonrası)	:		
Aorta	:		



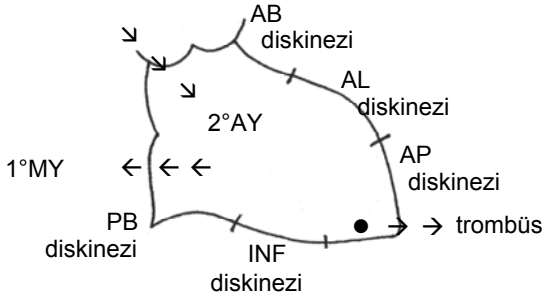

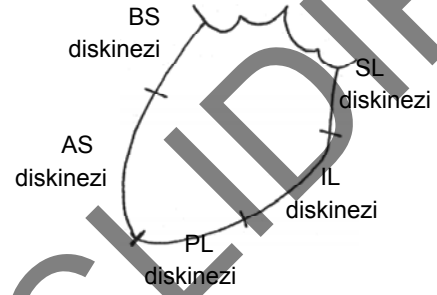

Ek Anjiyografi
notonuzu
buraya
yazabilirsiniz.

Ek PTCA
Açıklamalarınız
ı buraya
yazabilirsiniz.

Ek By-Pass
Açıklamalarınız
ı buraya
yazabilirsiniz.

- ☐ Sel.Sol ☐ Sağ dom.
☐ Sel.Sağ ☐ Sol dom.
☐ Aort Kökü ☐ Balance
☐ Sones
☐ Judkins

→ → → → → LAD retrograd doluyor.
← ← ← ← ← RCA retrograd doluyor.

Tanı : KORONER ARTER HASTALIĞI
Karar : KONSEY