TÜRKİYE KALP HASTANESİ
KARDİYOLOJİ KLİNİĞİ
KATETERİZASYON RAPORU

Adı Soyadı : **İLK KAYIT**
Yaş - Cinsiyet : **70 KADIN**
Boy - Kilo : **180 80**
Doğum Yeri : **ANKARA**
S. Güvence : **YEŞİL KART**
Telefon : **123456789**

Tarih : **12/03/2012**
Protokol No. : **000000001**
Arşiv No. : **123**
Önceki Arşiv No. : **321**
Girişim Yeri :
İşlemi Yapan Dr. :



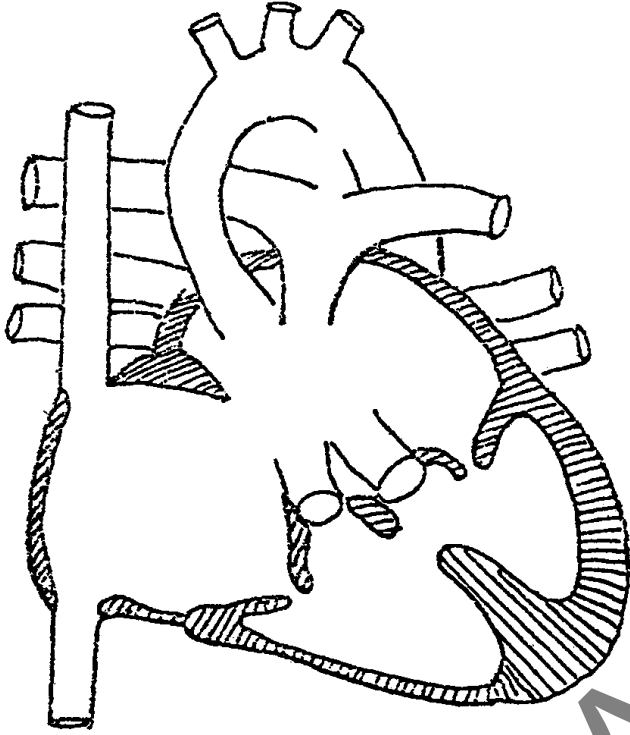

Bölge	Basınç(mmHg)	O2 Sat.(%)
-------	--------------	------------

RA	:	
RV	:	
PA	:	
PCWP	:	
LV	:	
Ao	:	
VCS	:	
VCI	:	

Qp	:	
Qs	:	
Qp/Qs	:	
PVR	:	
SVR	:	

İşlem :

Hastanın femoral venine perkütan teknikle girilerek kateter ile pozisyona kadar ilerlendi. taraf femoral artere perkütan teknikle girilerek pigtail kateter ile sol ventrikül apeksine yerleştirildi. Her iki kateter geri çekilirken geçen kalp boşluklarından basınç kayıtları alındı.

Tanı :

Karar :